

IMAGEN MÉDICA

Páez-Pérez AM*, Arce-Sanchez HJ**, Gaxiola-Higuera L***

A)



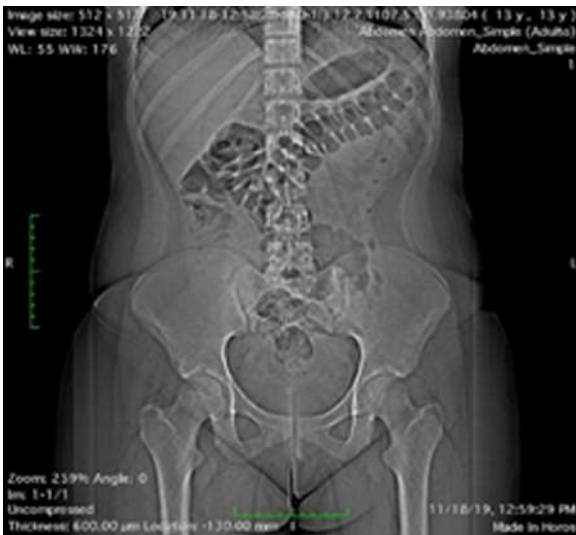

B)



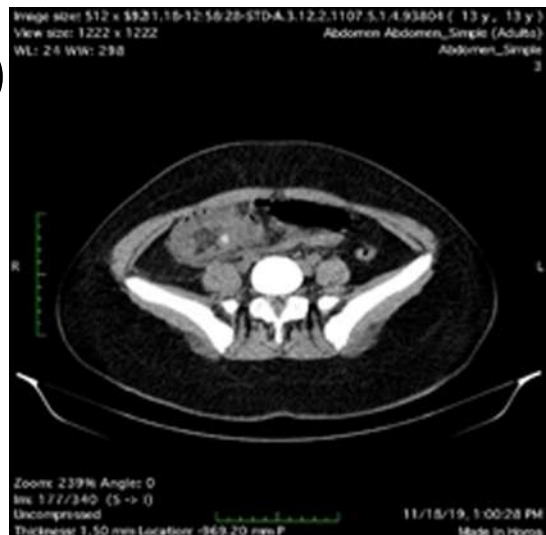

C)



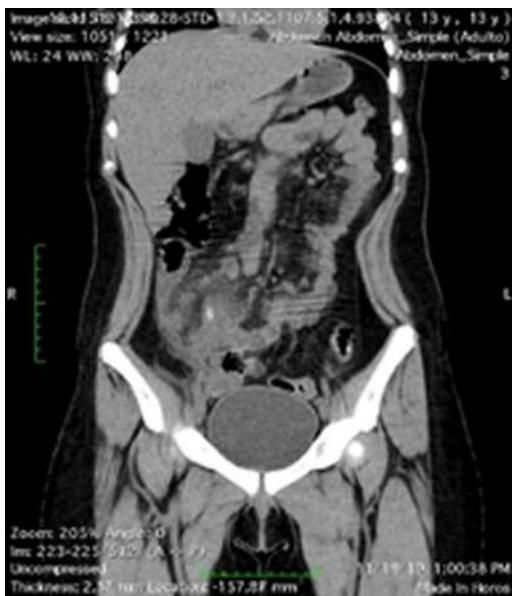

D)



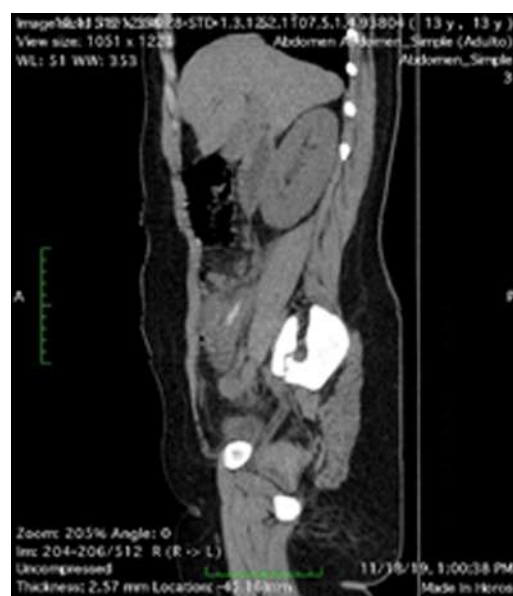

Paciente Femenino de 13 años de edad, ingresa al servicio de urgencias pediátricas por presentar dolor abdominal súbito generalizado con predominio en fosa iliaca derecha, náusea, vómito, anorexia, laboratorios con leucocitosis se decide realizar TAC simple de abdomen, Paciente Post Operada de Apendicitis Fase IV.

A) TAC simple de abdomen, B) Corte axial en fosa iliaca derecha se observa aumento de volumen y engrosamiento de las paredes del ciego y colon ascendente con borramiento de la grasa peri cecal, se observa una imagen redondeada hiperdensa localizada en la región apendicular, C) Tac simple de abdomen con corte axial y reconstrucción coronal (se observan mismas características) D) Corte axial con reconstrucción sagital (mismas características)

* Médico Pasante del Servicio Social de medicina del Hospital General de Culiacán

** Médico Radiólogo y neuroradiólogo intervencionista del Hospital General de Culiacán

***Médico Radiólogo del Hospital General de Culiacán

Este artículo podrá ser consultado en Inbiomed, Latindex, Periódica y www.hgculiacan.com