# IMAGEN MÉDICA

MONTOYA-ROJO JO\*



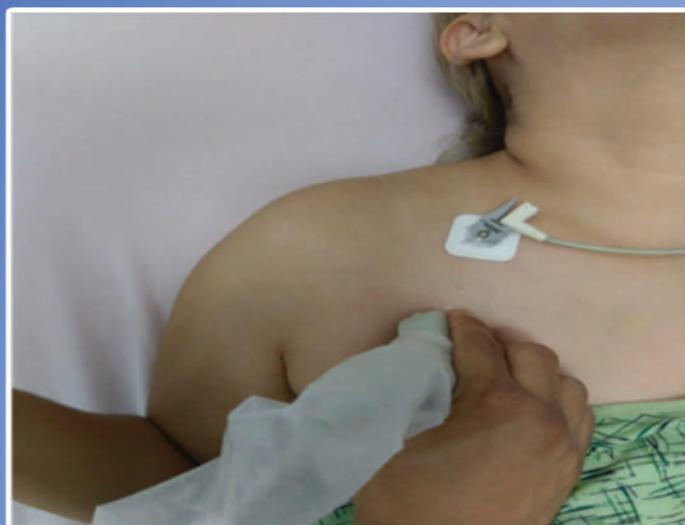

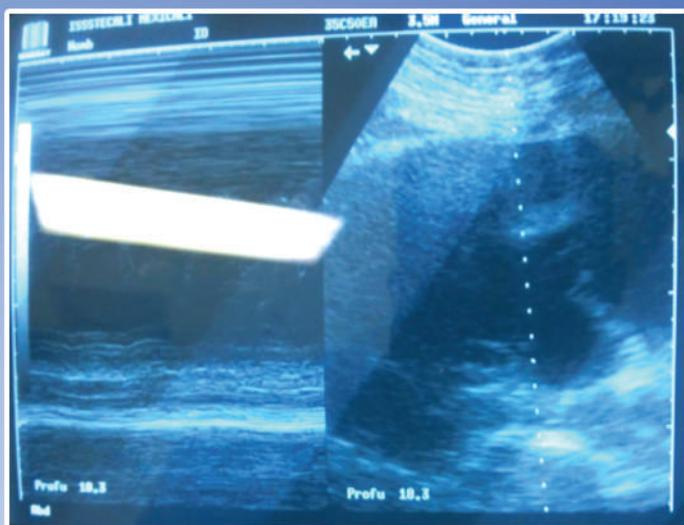

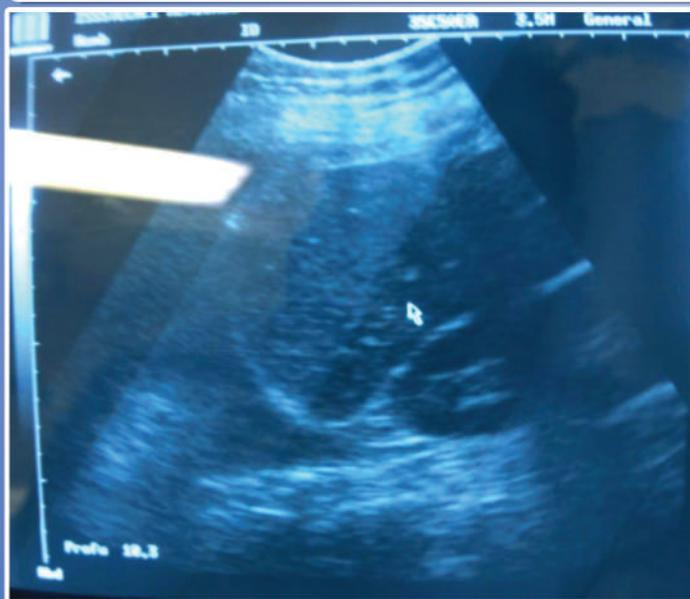

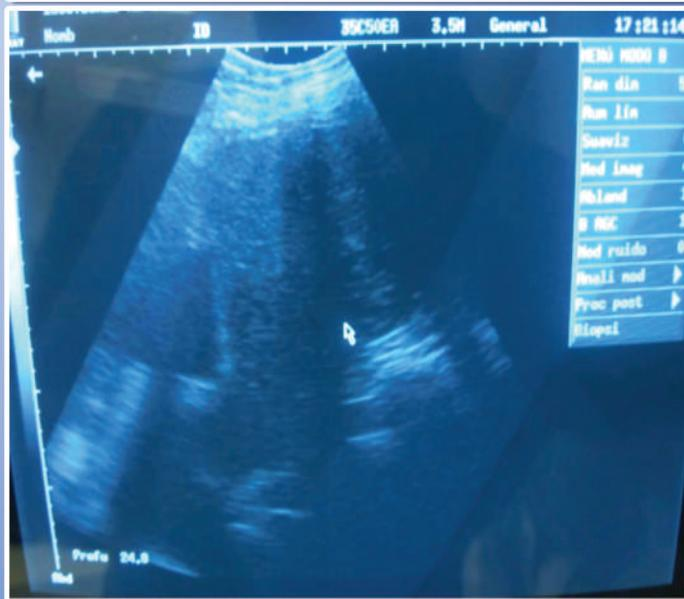

Femenina de 29 años de edad, con diagnóstico de derrame pleural derecho 60%, presentando signo de medusa o lengüeta en plaps, patrón B con pleura irregular y ausencia de sliding compatible con atelectasia asociada

\*Adscrito Unidad de Cuidados Intensivos IMSS, Hospital General de Zona 30, Mexicali, Baja California

Este artículo podrá ser consultado en Inbiomed, Latindex, Periódica y en [www.hgculiacan.com](http://www.hgculiacan.com)